Katt hamba pinnal



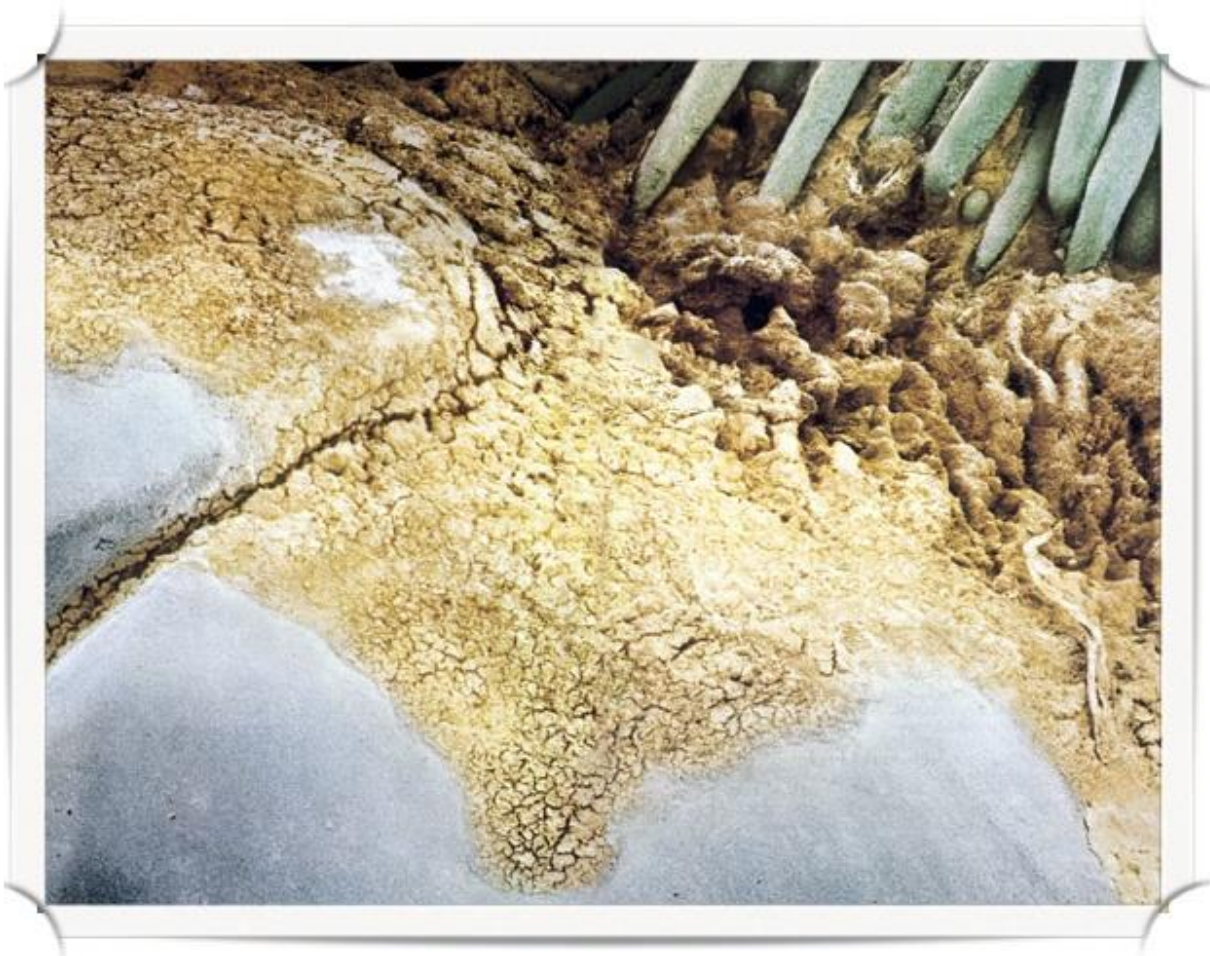

makroülesvõte hambakatust hamba mälumispinnal

Katt hamba pinnal



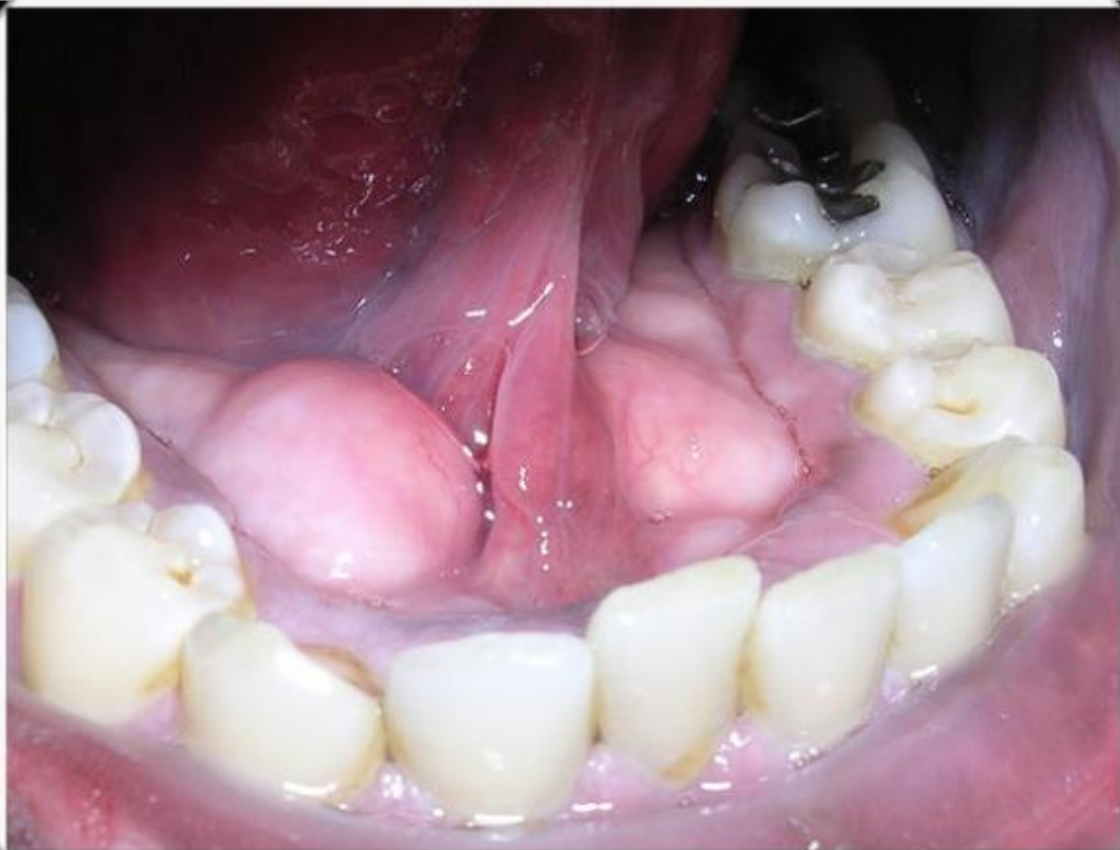

hambakatt inimese hammastel:
katt on kollakas viirg igemepiiril ja hammaste kontaktpindadel

Katt hamba pinnal



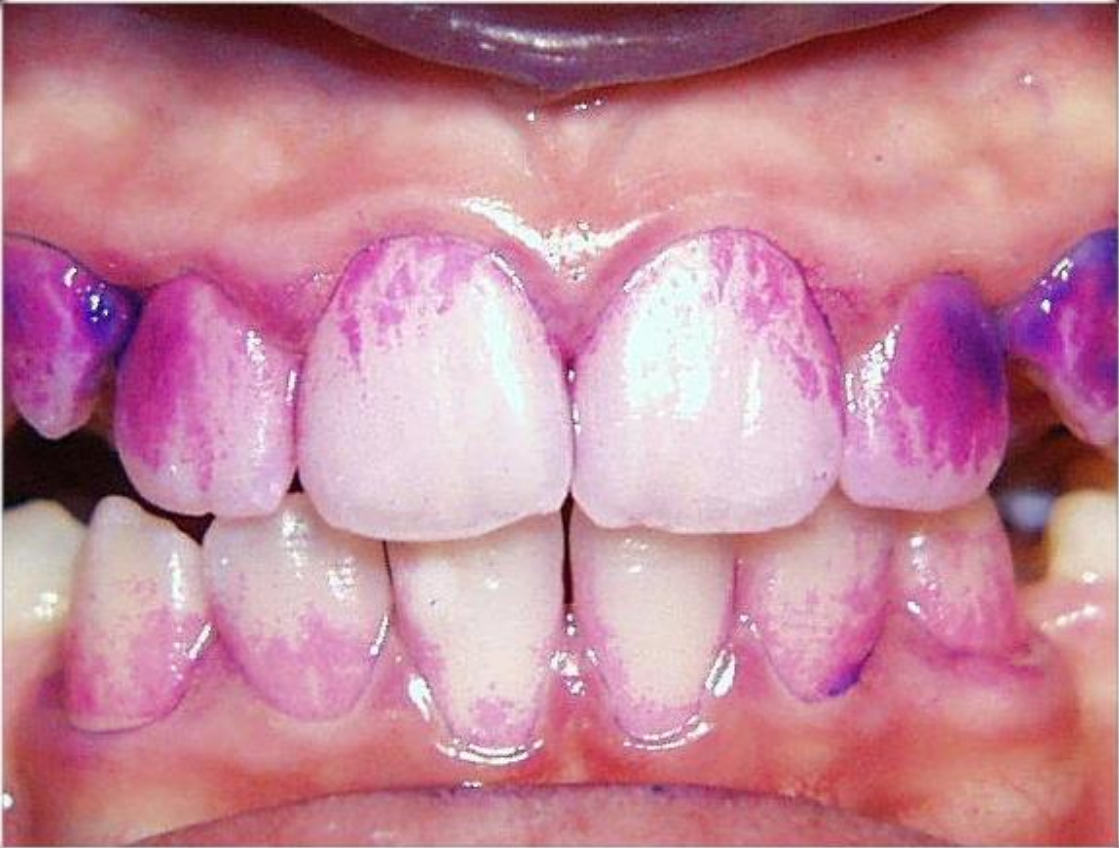

foto: <http://www.zahnarztpraxis-itzhoc.com>

värvitud hambakatt inimese hammastel:
roosakas katt on ühe päeva vanune, tumesinine mitme päeva vanune

kattu värvivad tabletid

hamba pinnal värvitud katt



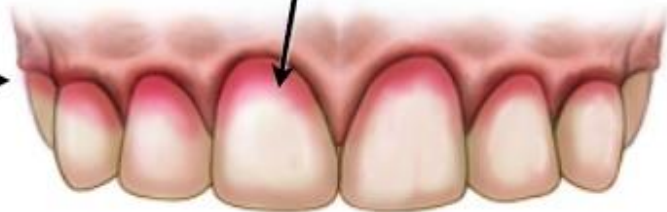

foto: <https://myhealth.alberta.ca>

Katt igemetaskus

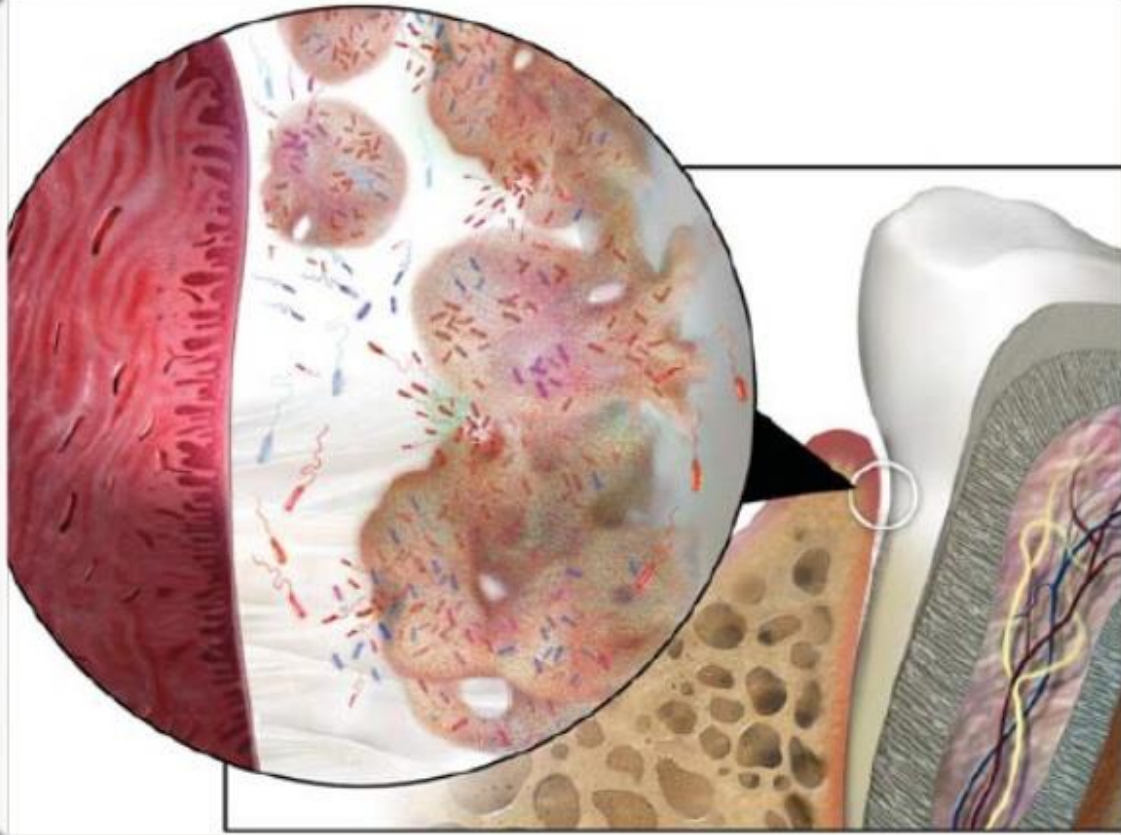

hambakatu kogunemine hamba pinnal ja igemetaskus
põhjustab hambakaariest ja igemepõletikke

Hambakatt



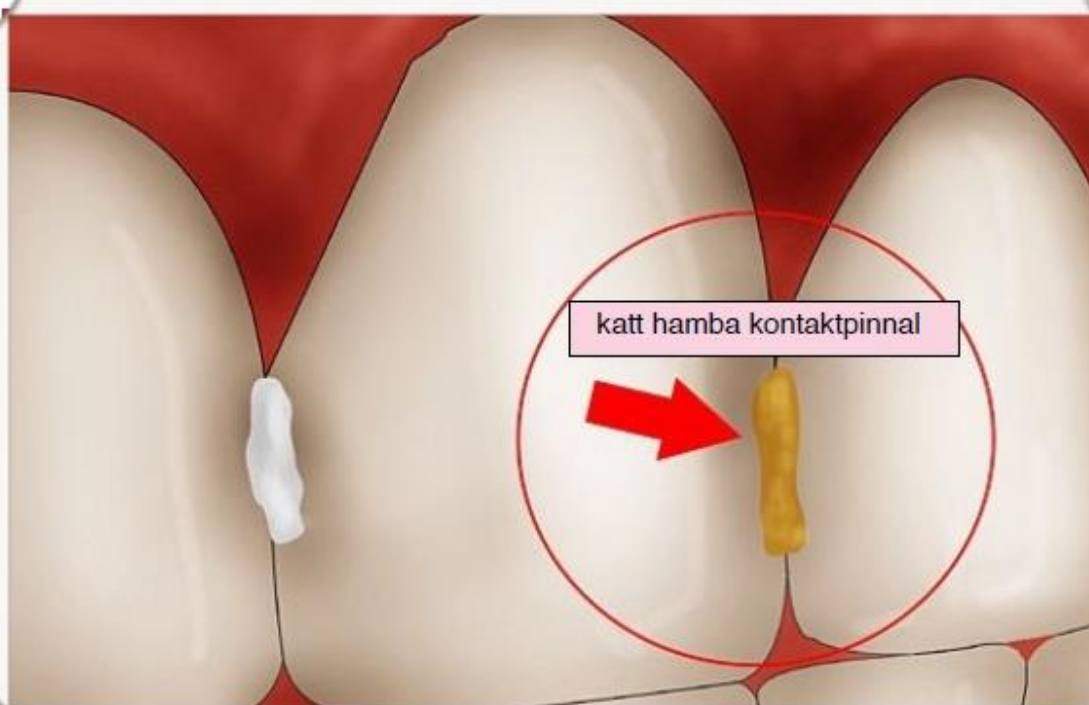

Igemepõletik



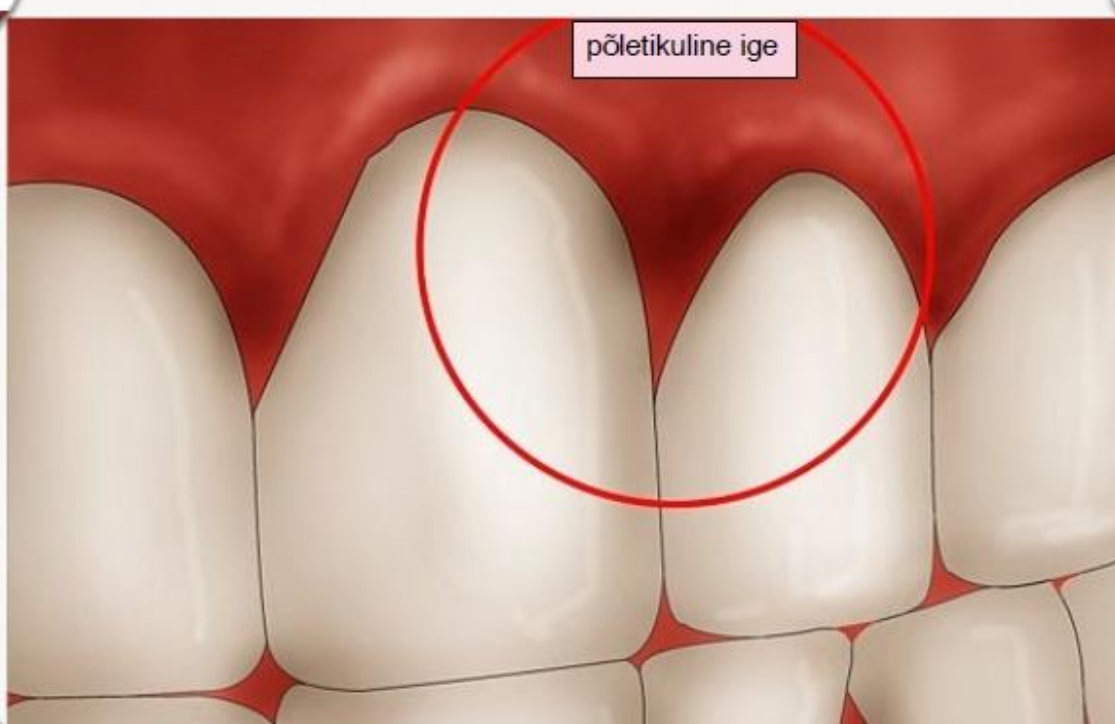

Igemepõletik

